Pat. 1, männlich, 48 Jahre alt

Mundprobleme: Kreuzbiss auf der linken Seite.



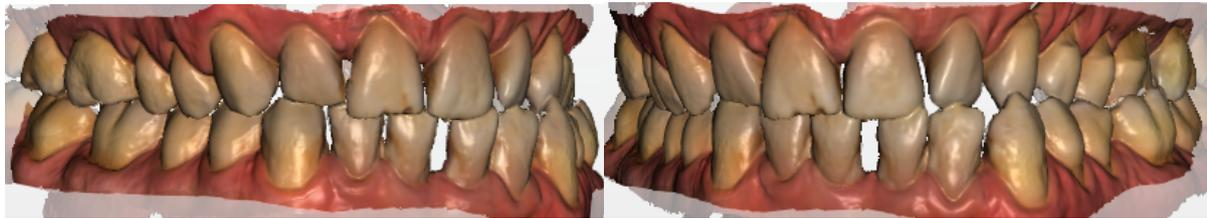

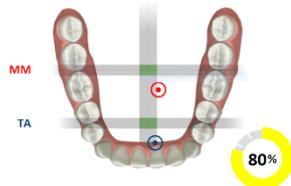

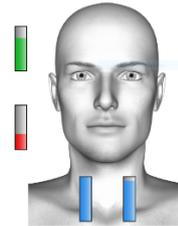

Indizes	Test	Normaldaten
POC TA	87.42% L	83≤(%)≤100
POC MM	82.25% L	83≤(%)≤100
BAR	69.46% A	90≤(%)≤100
TORS	90.33%	90≤(%)≤100
IMP	82.19%	85≤(%)≤115

Indizes	Test	Normaldaten
ASIM	-5.03%	-10≤(%)≤10
POC SCM	79.75% R	83≤(%)≤100
CL	4.13%	0≤(%)≤15

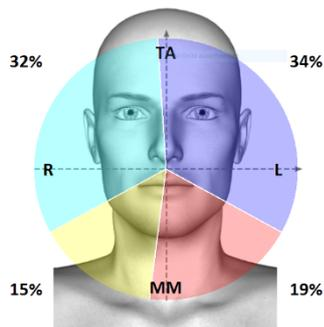

Erste **EMG Teethan®**

Haltungsprobleme: Diskrepanz im rechten Becken, Schmerzen in der Halswirbelsäule.

Unterschiene-Therapie und Taopatch®-Geräte.

Normale Reduzierung von Becken, Schmerzmitteln und Nackenschmerzen (erste und aktuelle EMG-Fotos).



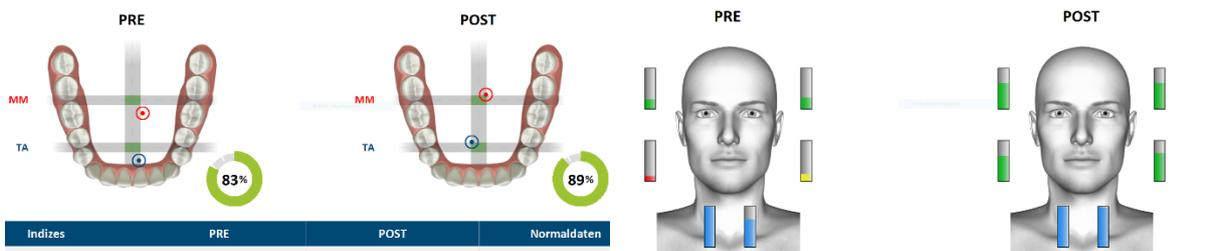

Indizes	PRE	POST	Normaldaten
POC TA	87.19% L	87.24% R	83≤(%)≤100
POC MM	80.63% L	85.76% L	83≤(%)≤100
BAR	77.19% A	90.73% P	90≤(%)≤100
TORS	90.86%	90.42%	90≤(%)≤100
IMP	84.03%	94.31%	85≤(%)≤115

Indizes	PRE	POST	Normaldaten
ASIM	-9.78%	-2.27%	-10≤(%)≤10
POC SCM	75.19% R	83.21% R	83≤(%)≤100
CL	8.59%	3.52%	0≤(%)≤15



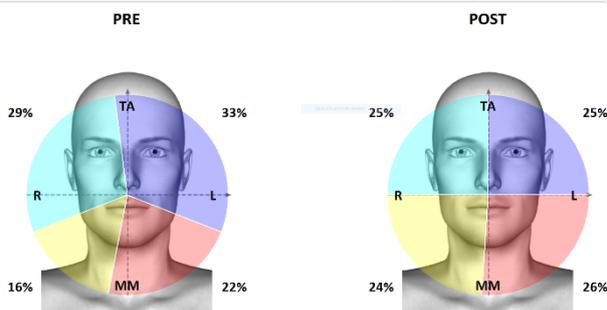

Aktuelle **EMG Teethan®**

Pat. 2, männlich, 43 Jahre alt

Mundprobleme: Fehlen von 46, rechte seitliche Abweichung und Klicken des linken Gelenks.



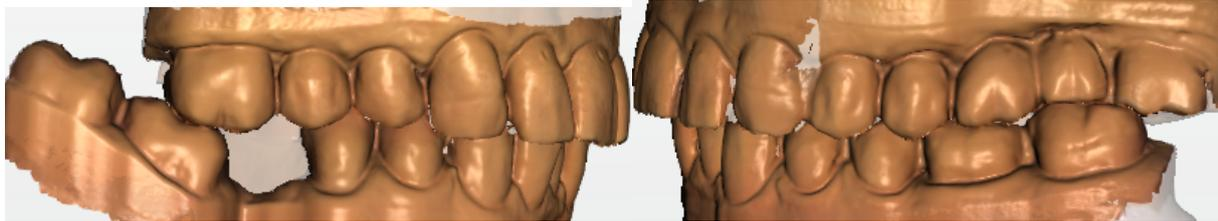

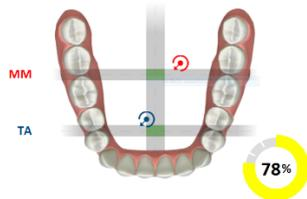

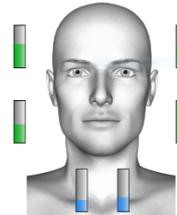

Indizes	Test	Normaldaten
POC TA	86.29% R	83≤(%)≤100
POC MM	59.39% L	83≤(%)≤100
BAR	83.76% P	90≤(%)≤100
TORS	75.70% R	90≤(%)≤100
IMP	116.64%	85≤(%)≤115

Indizes	Test	Normaldaten
ASIM	-20.16%	-10≤(%)≤10
POC SCM	81.88% L	83≤(%)≤100
CL	4.91%	0≤(%)≤15

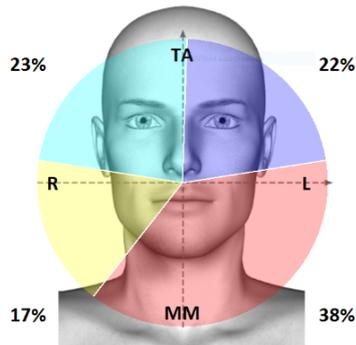

Erste EMG Teethan®.

Haltungsprobleme: Diskrepanz im rechten Becken, wiederkehrende Migräne und ständiger Einsatz von Schmerzmitteln.

Therapie mit überlegenen Biss- und Taopatch®-Geräte.

Becken normal, Kopfschmerzen verschwunden, fast keine Schmerzmittel verwenden.



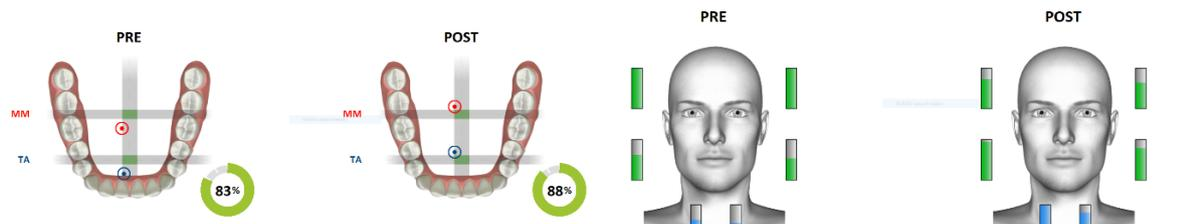

Indizes	PRE	POST	Normaldaten
POC TA	88.69% R	86.90% R	83≤(%)≤100
POC MM	85.18% R	86.94% R	83≤(%)≤100
BAR	74.67% A	86.87% P	90≤(%)≤100
TORS	91.72%	91.96%	90≤(%)≤100
IMP	129.52%	138.53%	85≤(%)≤115

Indizes	PRE	POST	Normaldaten
ASIM	3.02%	7.43%	-10≤(%)≤10
POC SCM	86.51% R	85.98% R	83≤(%)≤100
CL	2.18%	3.67%	0≤(%)≤15



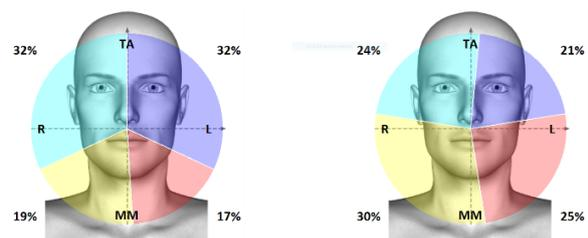

Aktuelle EMG Teethan®.

Pat. 3, weiblich, 52 Jahre alt

Mundprobleme: tiefer Biss, Zahnlosigkeit, Klicken des linken Gelenks, reduzierte und schmerzhaft Öffnung.



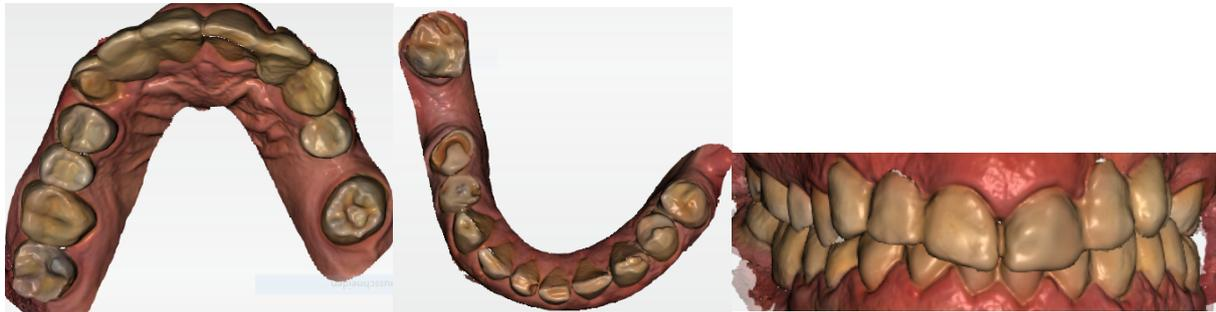

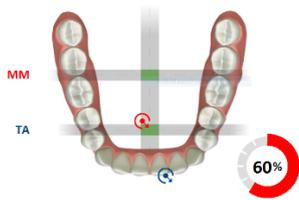

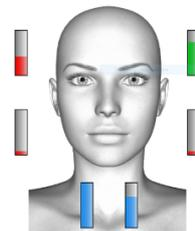

Indizes	Test	Normaldaten
POC TA	73.27% L	83≤(%)≤100
POC MM	88.54% R	83≤(%)≤100
BAR	31.56% A	90≤(%)≤100
TORS	76.77% L	90≤(%)≤100
IMP	39.20%	85≤(%)≤115

Indizes	Test	Normaldaten
ASIM	-21.72%	-10≤(%)≤10
POC SCM	77.13% R	83≤(%)≤100
CL	2.53%	0≤(%)≤15



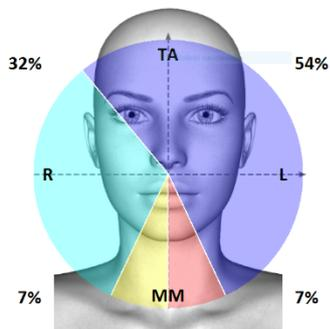

Erste **EMG Teethan®**.

Haltungsprobleme: Schmerzen in der Halswirbelsäule, Schmerzen im linken Unterarm (Einsatz von Tutoren), ständige Anwendung von Voltaren.

Therapie mit überlegenem Biss und **Taopatch®**-Technologie, totaler Kaulift mit Harzblock (siehe Foto, Giordano Laboratory).

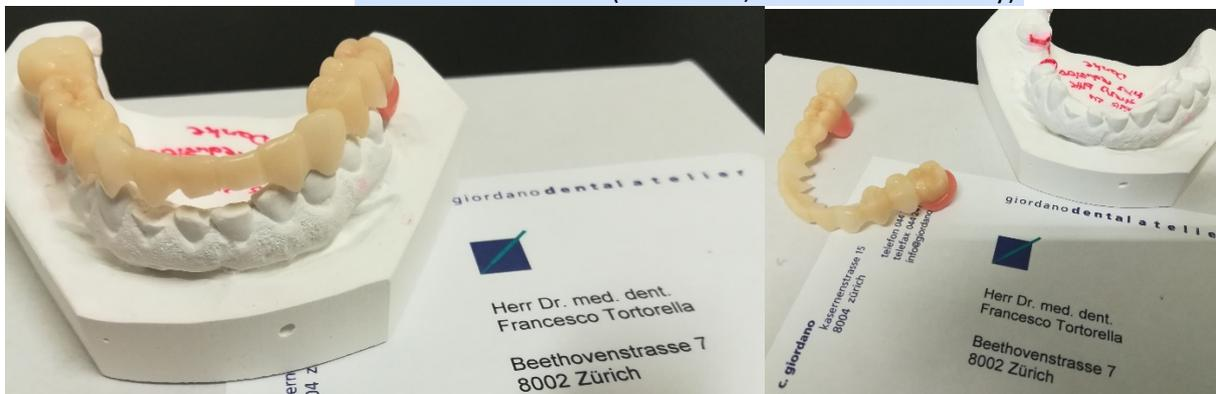

Reduzierte Nackenschmerzen, normale und schmerzfreie Mundöffnung, Unterarmprobleme verschwanden.



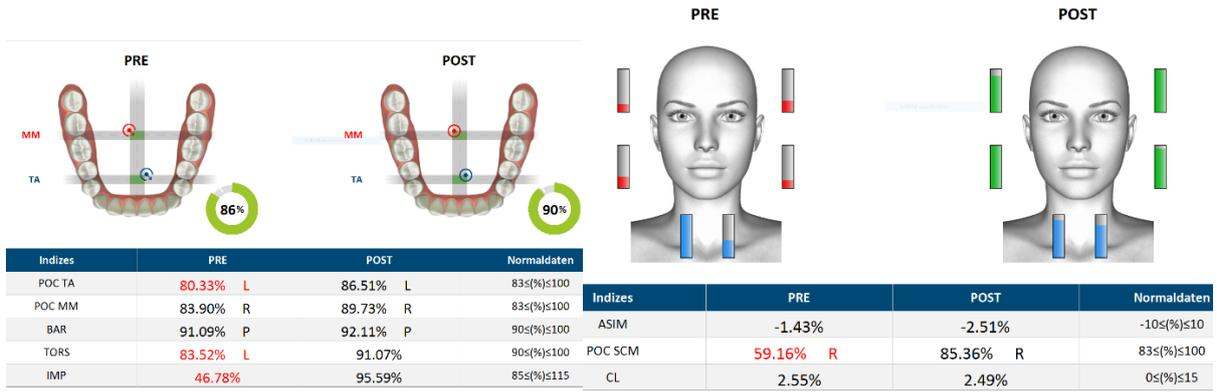

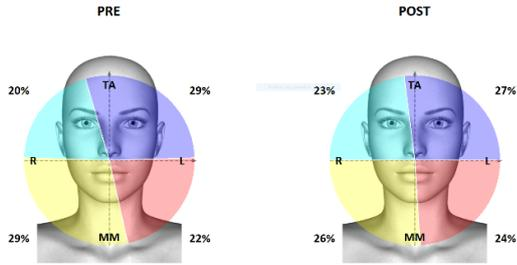

Aktuelle **EMG Teethan®**.

Pat. 4, weiblich, 43 Jahre alt

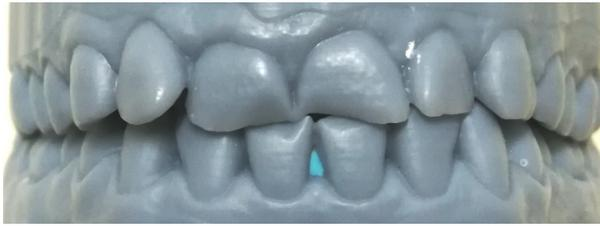

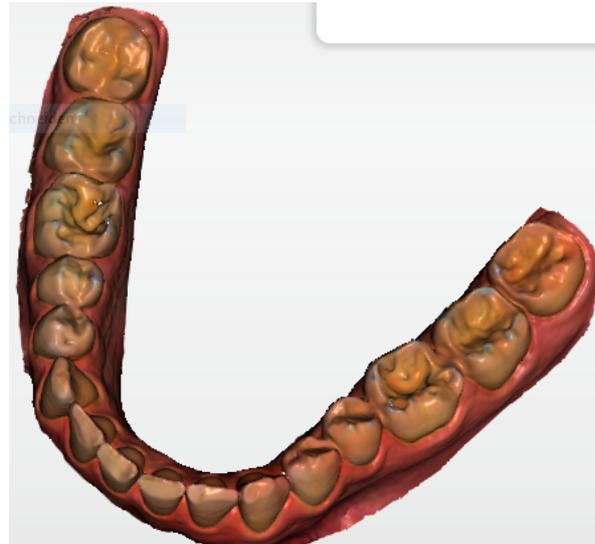

Mundprobleme: tiefer Biss, Inzisal- und Okklusionserosionen, linkes Gelenkklick.

Haltungsprobleme: Schmerzen in der Halsmuskulatur, Kopfschmerzen.

Therapie mit oberem Biss und Taopatch® -Technologie (ca. 12 Monate), totaler unterer Kaulift.

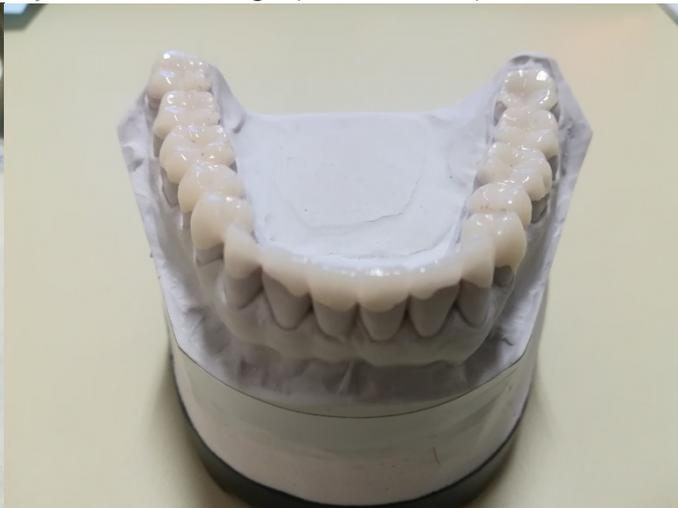

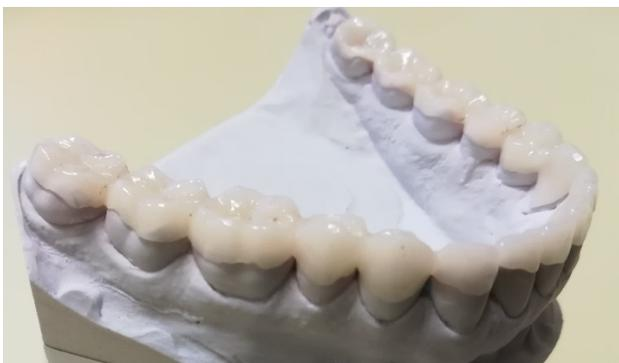

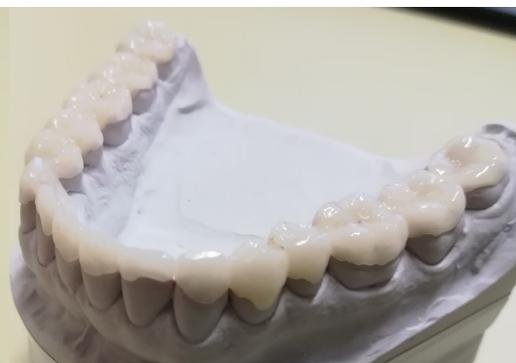

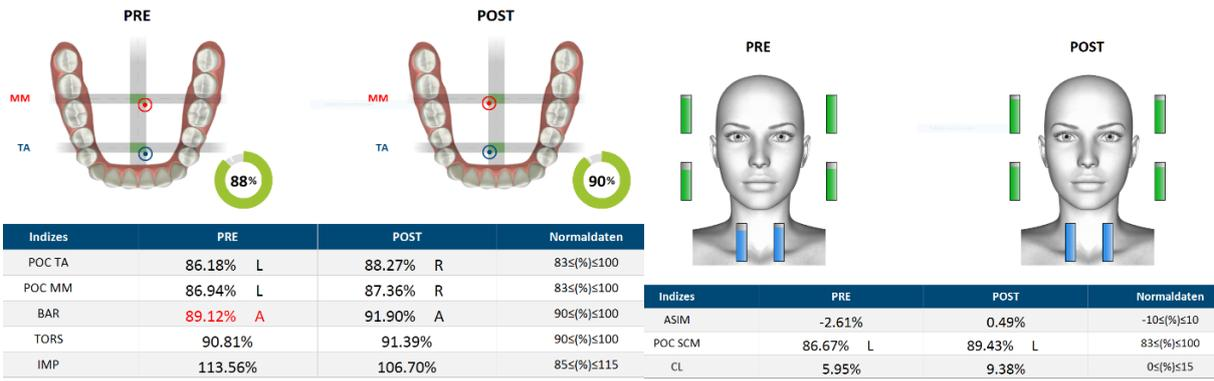

Aktuelle **EMG Teethan®**



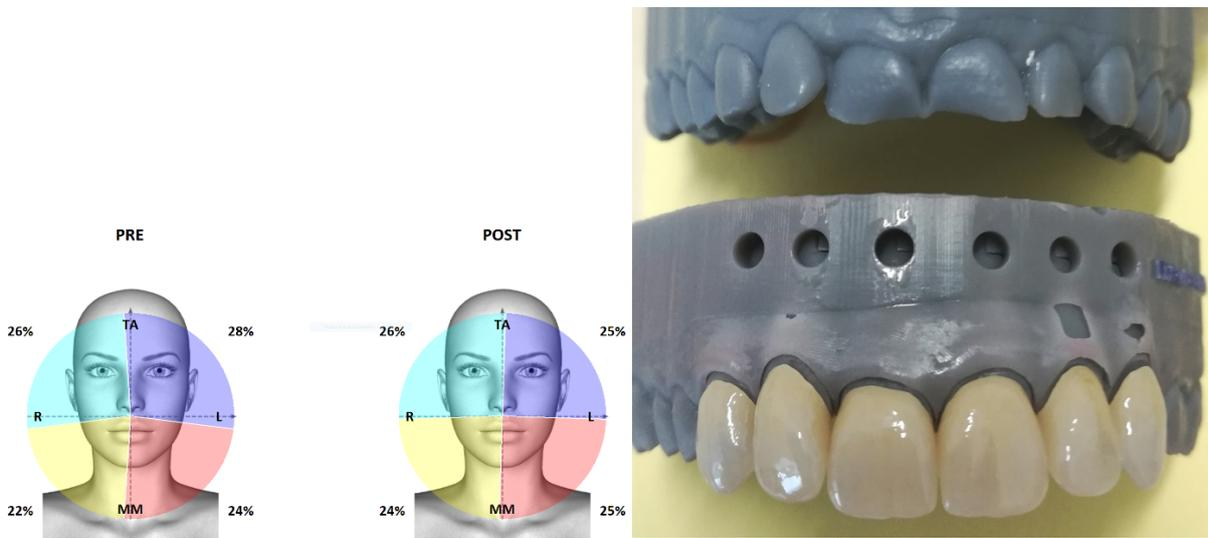

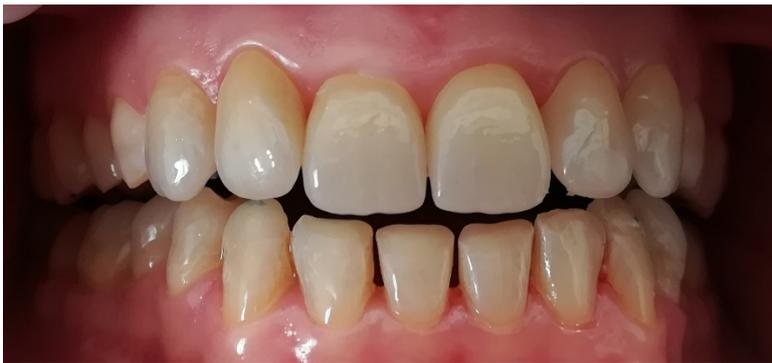

Pat. 5, weiblich, 53 Jahre alt.



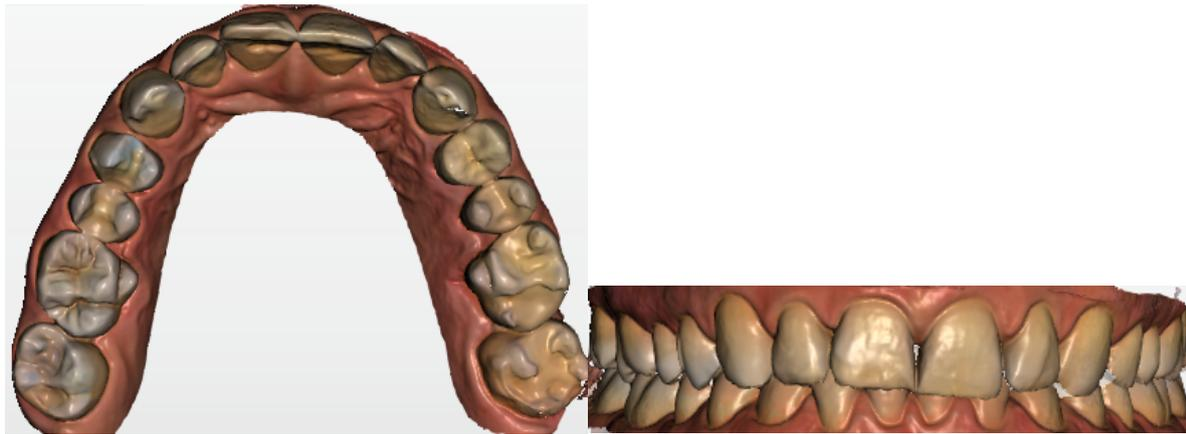

Mundprobleme: Bruxist, tiefer Biss, ständige Nackenschmerzen, Mangel an Cervicalhernien.



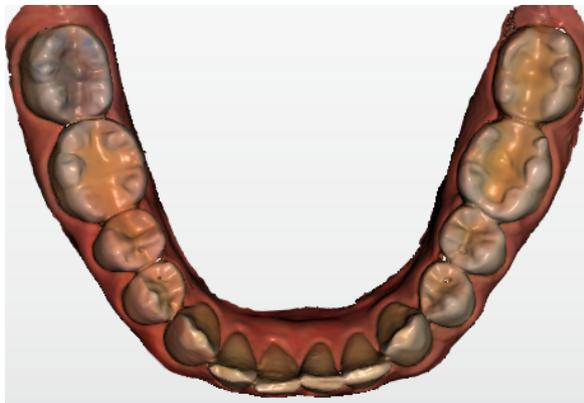

EMG initiale Teethan®.

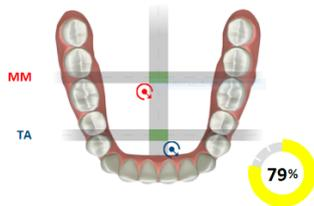

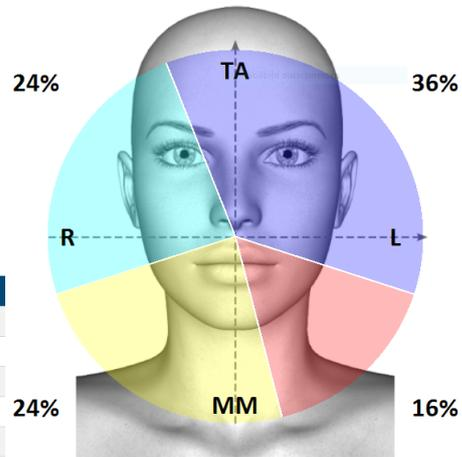

Indizes	Test	Normaldaten
POC TA	78.38% L	83≤(%)≤100
POC MM	78.53% R	83≤(%)≤100
BAR	79.62% A	90≤(%)≤100
TORS	79.33% L	90≤(%)≤100
IMP	106.89%	85≤(%)≤115



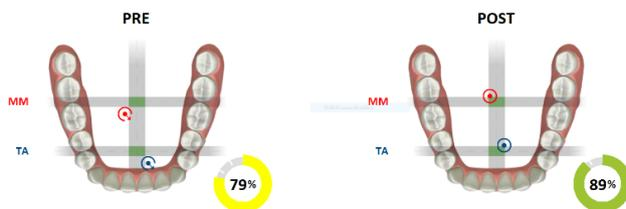

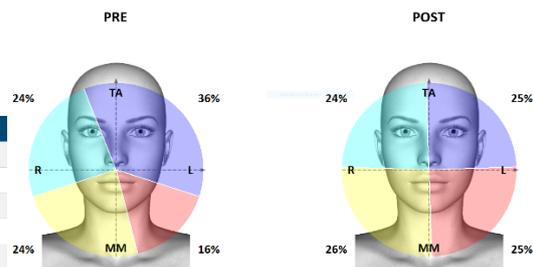

Indizes	PRE	POST	Normaldaten
POC TA	78.38% L	86.20% L	83≤(%)≤100
POC MM	78.53% R	87.81% R	83≤(%)≤100
BAR	79.62% A	90.45% P	90≤(%)≤100
TORS	79.33% L	90.15%	90≤(%)≤100
IMP	106.89%	123.62%	85≤(%)≤115

Anfängliche EMG links und mit vorübergehenden Kauerhöhen rechts. Gleichgewicht erreicht.



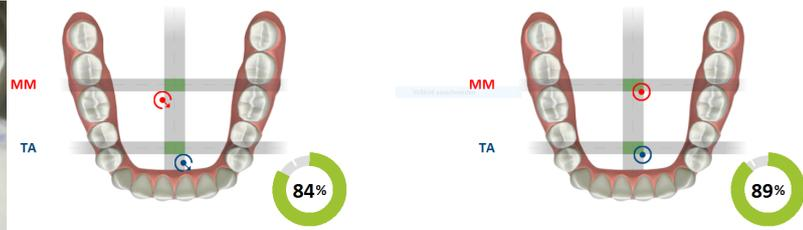

Indizes	PRE	POST	Normaldaten
POC TA	86.36% L	86.11% L	83≤(%)≤100
POC MM	83.61% R	87.14% L	83≤(%)≤100
BAR	80.02% A	90.78% A	90≤(%)≤100
TORS	87.68% L	90.32%	90≤(%)≤100
IMP	116.86%	126.36%	85≤(%)≤115

Der Patient verwendet den Biss mit der Taopatch® -Technologie und verwandten Protokollen.



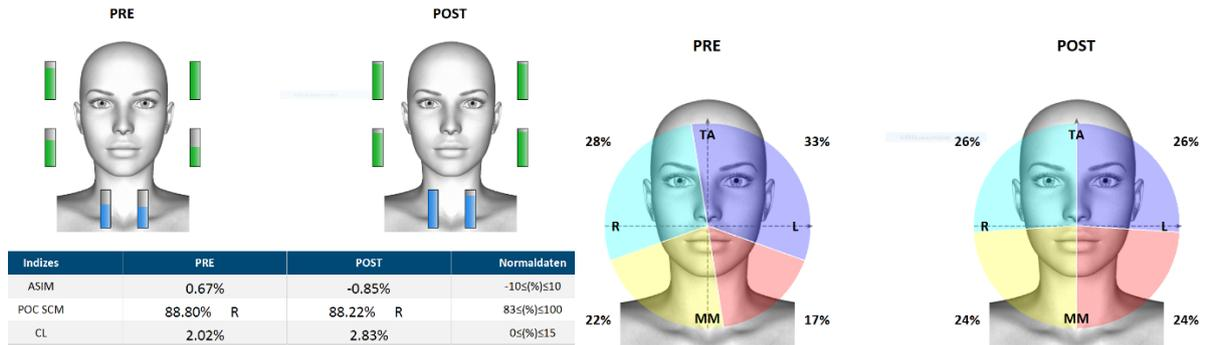

Aktuelle EMG Teethan®

Pat. 6, weiblich, 59 Jahre alt.

MRI: Medizinisch Radiologisches Institut Zürich

CT der Nase

Klinik: Maxilläre sowie fronto-temporale Kopfschmerzen, klinisch kein Korrelat. Sinusitis? Als Kopfschmerzursache?

Aktuell normale Belüftung der Nasennebenhöhlen und freier ostio-meataler Komplex. Muköse Retentionszysten der Kieferhöhlen beidseits. Nasenseptumdeviation nach links. Leichte Kiefergelenkarthrose beidseits mit Masseterhypertrophie rechts bei Verkürzung des aufsteigenden Unterkieferastes rechts (ca. 10mm).

EMG Teethan®, verbessert durch Erhöhen der Höhe der rechten Zähne die allgemeine Muskelleistung.



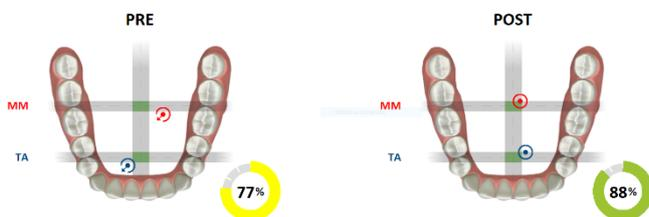

Indizes	PRE	POST	Normaldaten
POC TA	77.60% R	78.10% L	83≤(%)≤100
POC MM	59.99% L	87.17% L	83≤(%)≤100
BAR	86.22% A	91.89% P	90≤(%)≤100
TORS	73.32% R	91.44%	90≤(%)≤100
IMP	52.12%	100.01%	85≤(%)≤115



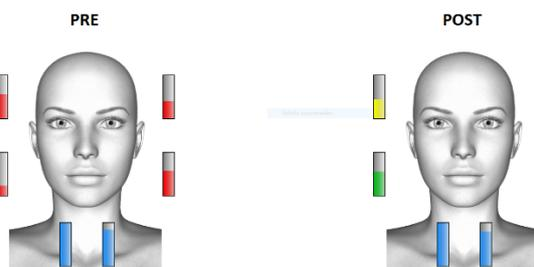

Indizes	PRE	POST	Normaldaten
ASIM	-10.06%	-15.19%	-10≤(%)≤10
POC SCM	85.34% R	83.65% R	83≤(%)≤100
CL	6.62%	7.72%	0≤(%)≤15

